

平阳健安康复医院

彩色多普勒超声报告单

病人ID: 330326199404241423

影像号: U13220

姓名: 林海雯

性别: 女

年龄: 30岁

申请科室: 妇科

申请医生: 赵世满

床号:

门诊号: 330326199404241423

检查项目: 经阴道子宫附件US



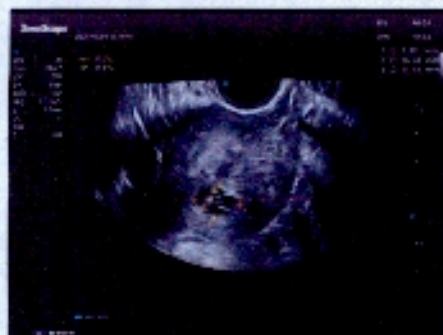

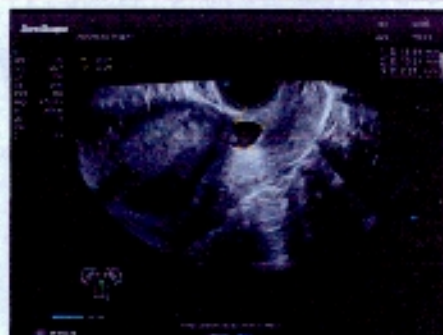

影像表现:

TVS: 子宫前位增大, 宫内见孕囊, 大小约16x12mm, 见卵黄囊, 长径约5mm, 并见胚芽, 长7mm, 见原始心管搏动。孕囊下缘距峡部切口处19mm, 子宫前壁下段疤痕处可见一无回声区, 基底部宽约11mm, 深约11mm, 局部肌层厚2.37mm。

双侧卵巢未见明显异常回声。

影像诊断:

宫内妊娠, 胚胎存活, 推测孕龄44D

子宫疤痕憩室

报告医生: 陈蓉蓉

审核医生: 陈蓉蓉

报告日期: 2025-03-01 14:21:14

备注: 本报告仅供临床科室参考

检查日期: 2025-03-01 14:15:46



温州市人民医院 温州市妇幼保健院

超声报告单

姓名: 林海雯 性别: 女 年龄: 30岁 横态号: US5316522
住院号: 床号: 科室: 【信河】生殖医学中心 ID号:
检查项目: 子宫动脉血流(I级), 早期妊娠(经阴道) 申请医生: 林涛
临床诊断: 妊娠状态,



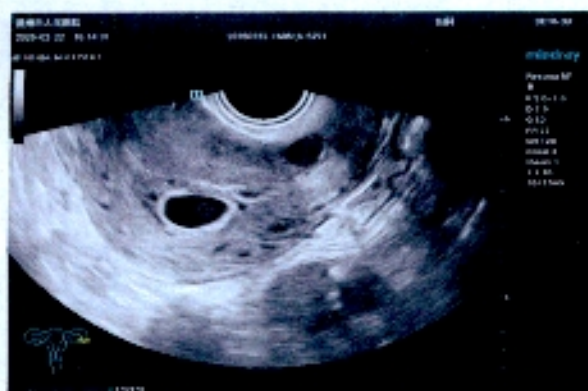

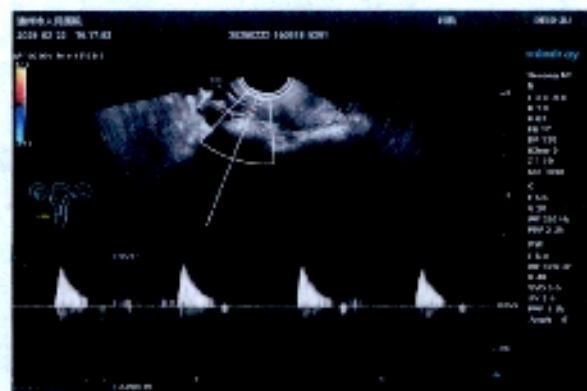

影像所见:

子宫前位增大, 宫腔上段见孕囊, 大小 $12*15*17\text{mm}$, 内见胚芽, 长 3mm , 见原始心管搏动, 肌层回声均匀。
前壁下段切口处见一液性暗区, 范围约 $12*11*17\text{mm}$,
双附件区未见明显异常。
孕妇左侧子宫动脉舒张期可见切迹, $S/D=4.76$, $PI=1.96$, $RI=0.79$ 。
右侧子宫动脉舒张期缺如。

超声提示:

宫内早孕, 胚胎存活
目前估计妊娠龄6W
前壁下段切口处积液

审核医师: 胡明子
记录员: 季雯雯

会诊医师:
日期: 2025-02-22 16:05

1. 此报告单需经超声医师签字确认, 否则无效。
2. 此报告单仅作临床医生参考, 不作其他证明。